



23 augustus

Dit zijn foto's van de wond van Saartje genomen tussen 23 augustus en 26 september. De wond was dermate groot dat er geen huid genoeg was om deze volledig te bedekken. Daarom is er dus een grote open huidwond die langzaam, met dagelijkse verbandwissel (hiervan ziet u op een aantal foto's nog leukoplast zitten) en het gebruik van honingzalf, dicht moet groeien. We zijn er nog niet, maar over het resultaat tot nu toe zijn we al heel erg tevreden. Wij zullen de bezoeken van Saar straks wel gaan missen



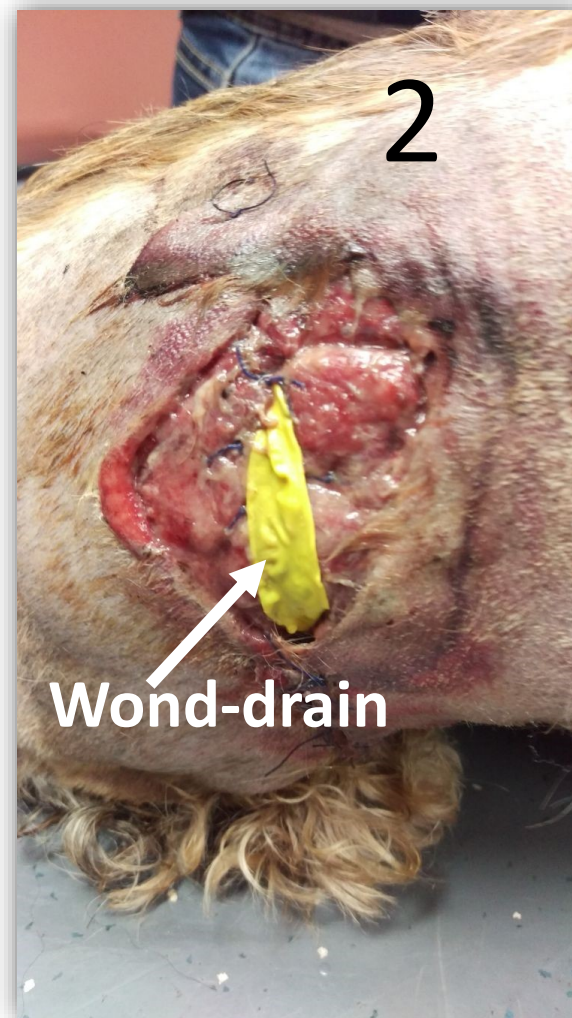

Wond-drain



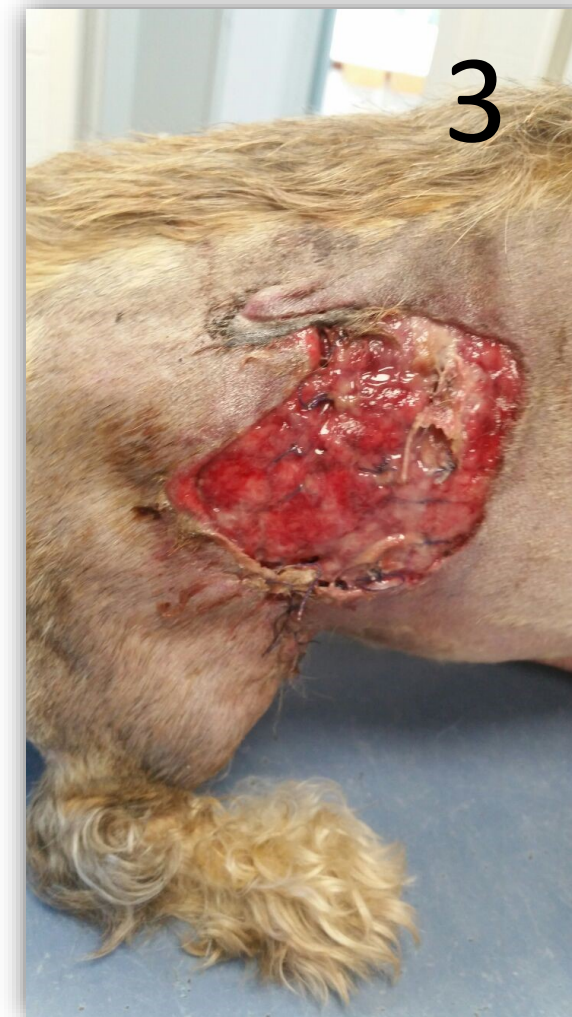

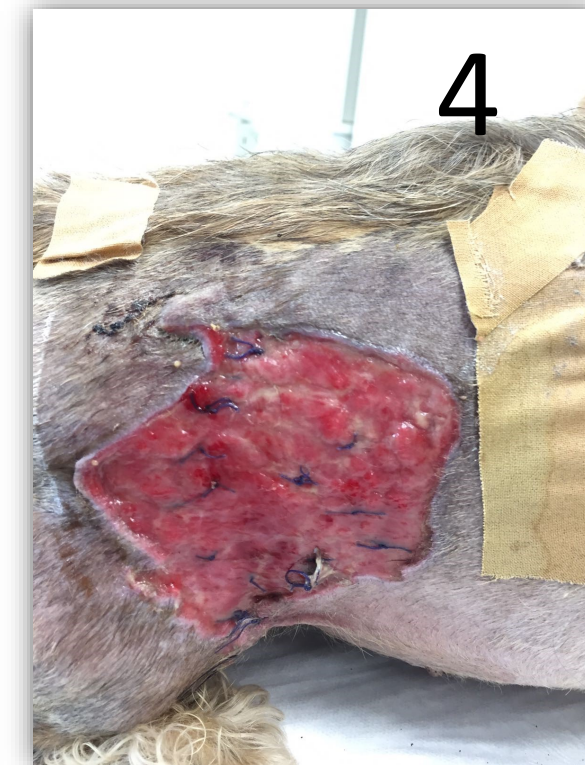

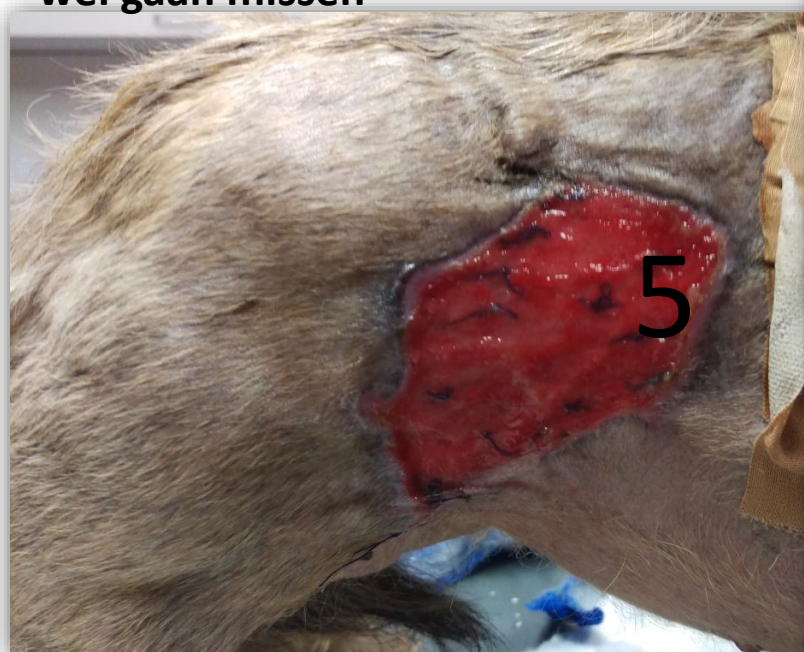

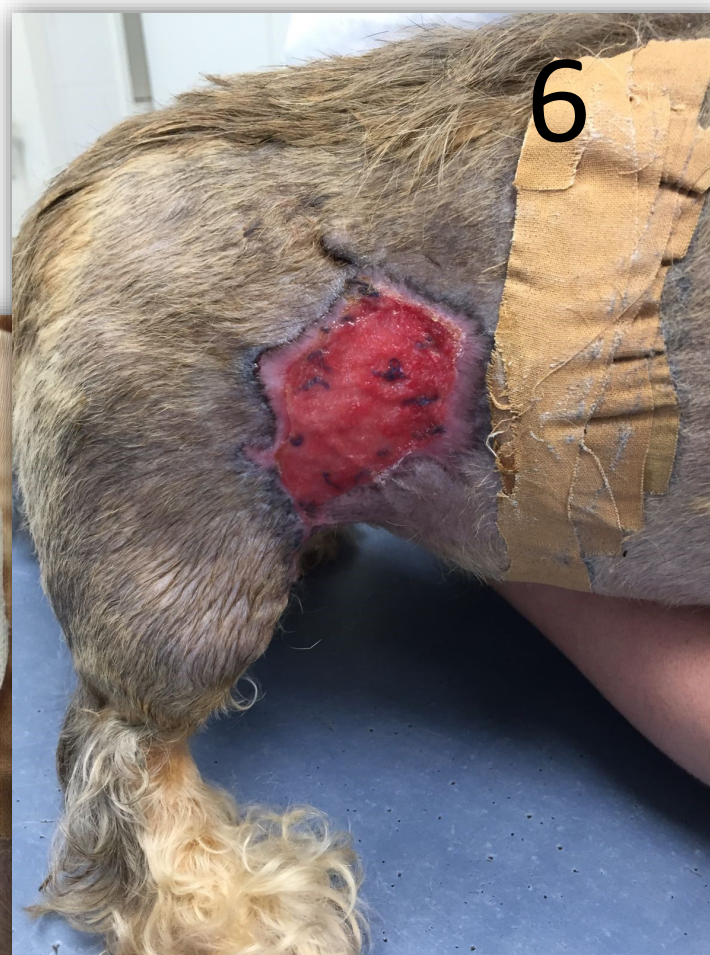

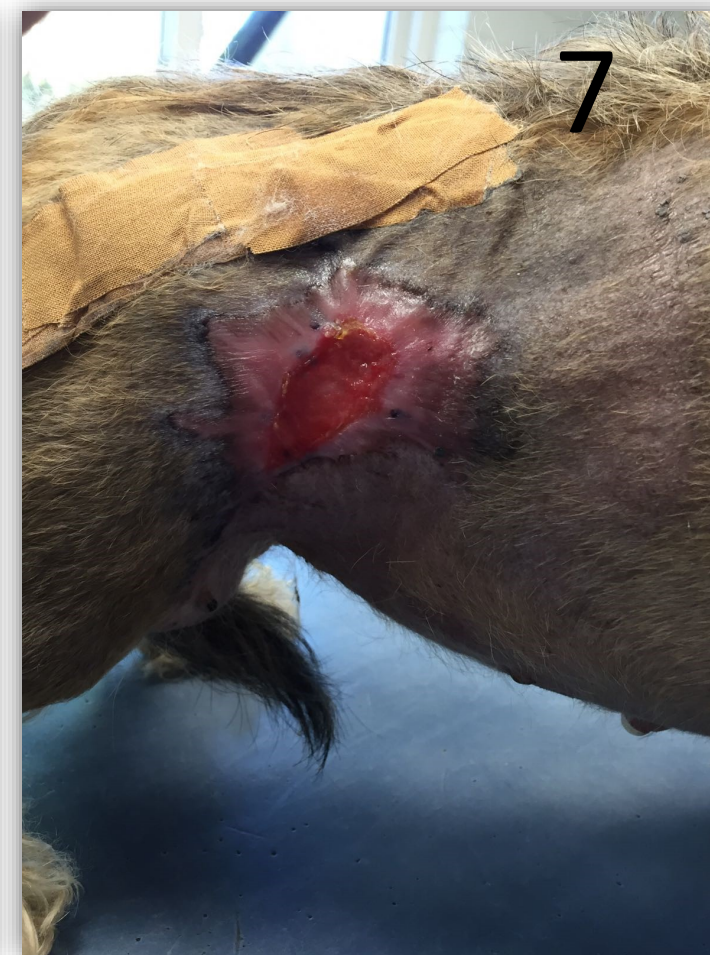

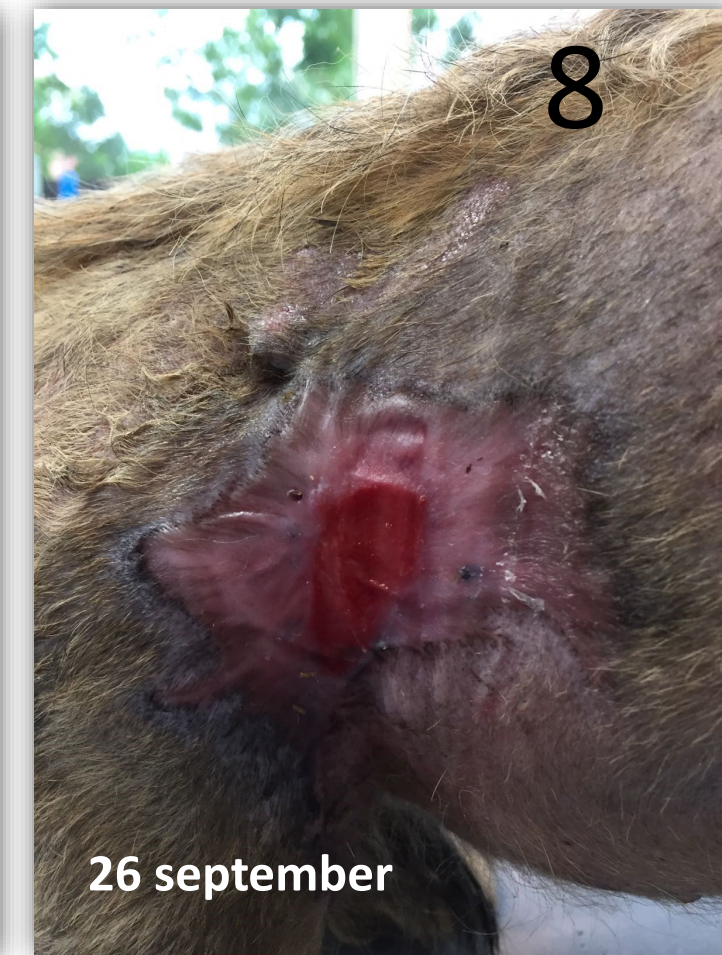

26 september